Mr Mohaméd H...75 ans agriculteur Toux et dyspnée progressive



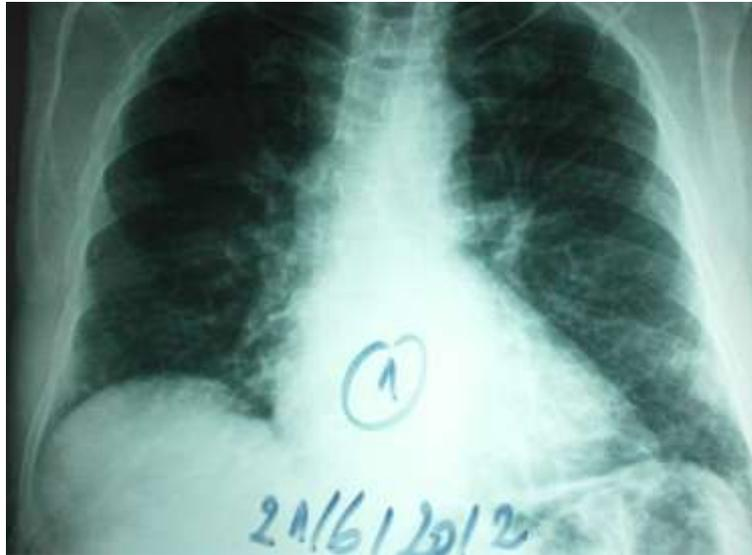

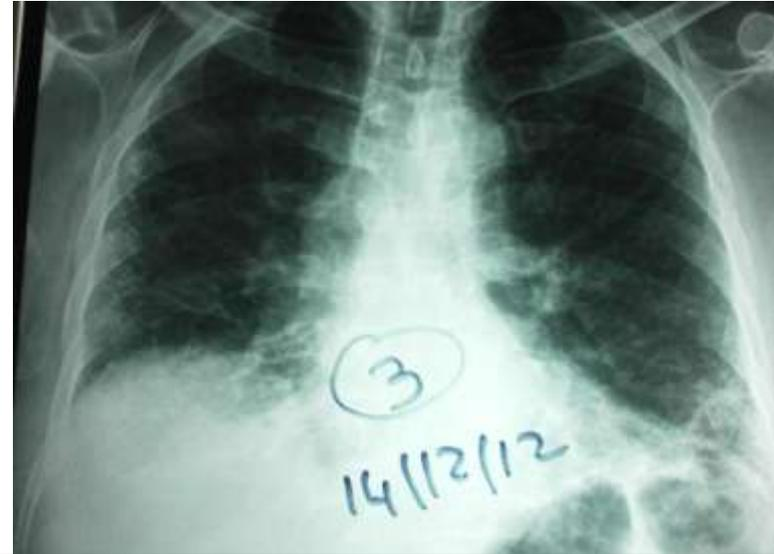

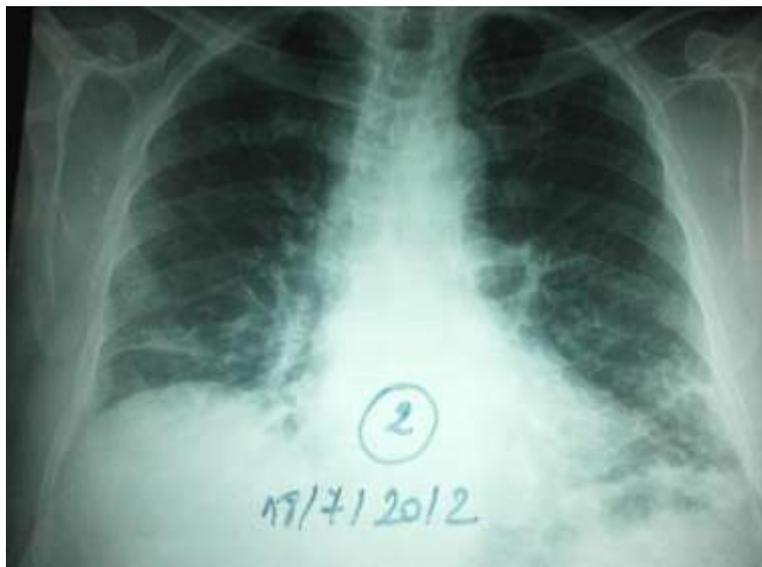

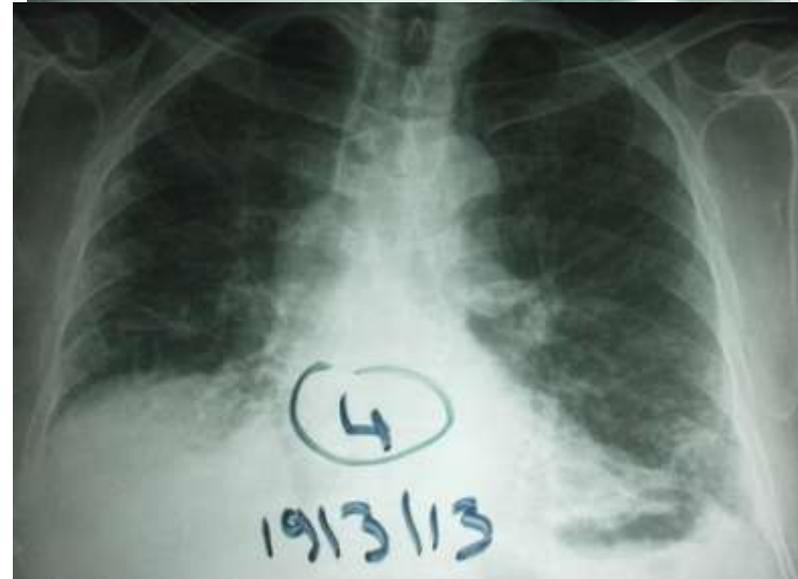

Ver dépolie. Micronodulaire centrolobulaire a contour flou non a bourgeon d'arbre. Réticulation sous pleurale



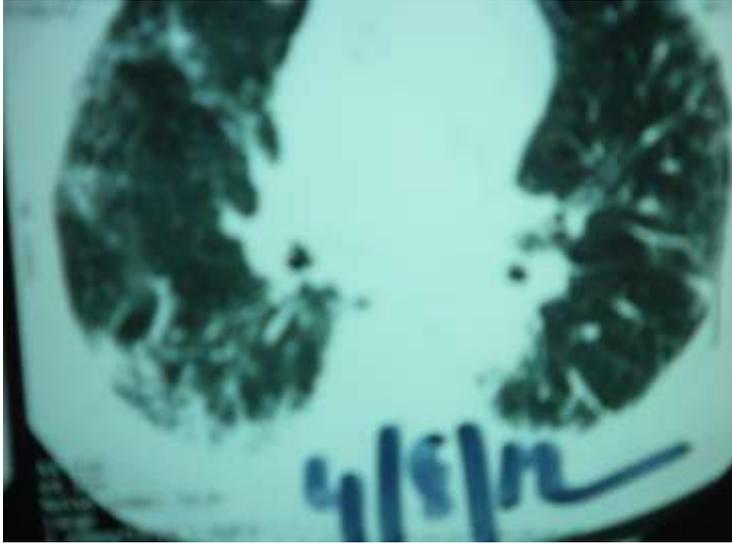

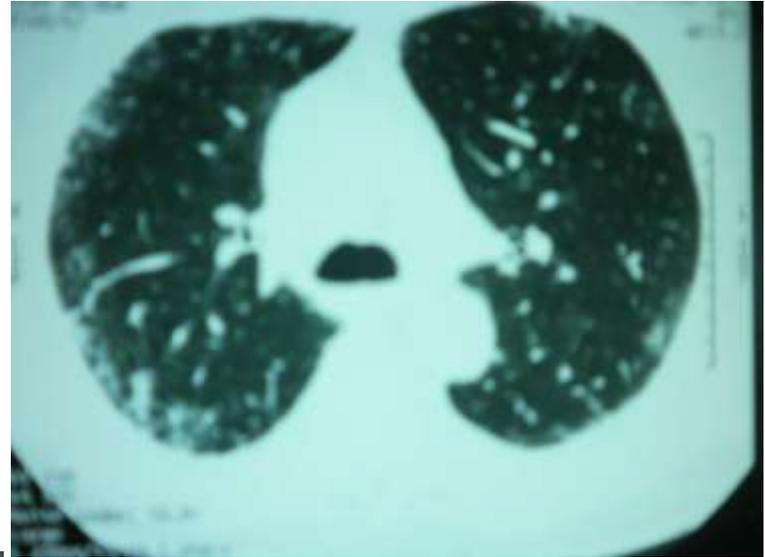

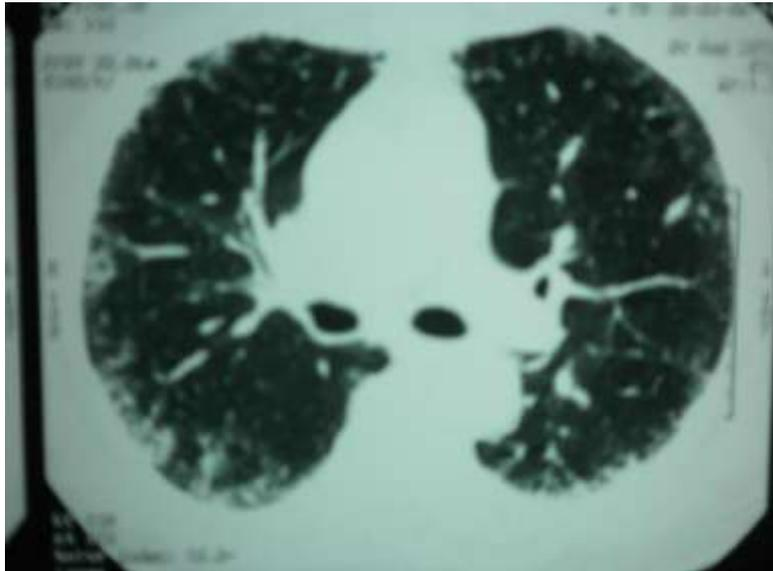

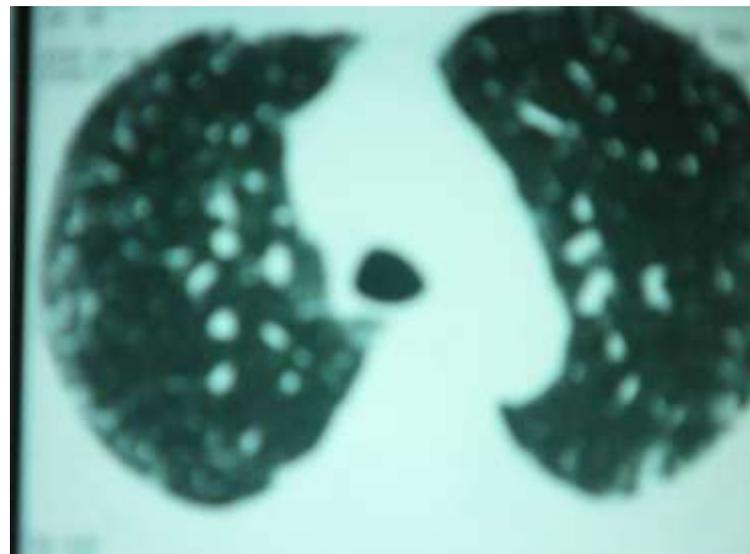

ANTECEDENTS ET TARES :

CARDIOPATHIE. ISHEMIQUE ASPEGIC 2501/J+SECTRAL 200-+CORVASAL

INDICATION PONTAGE REFUSEE

HABITUS :

Agent de steg.

Activité Agricole

HDLM:

Depuis 1999 une a deux bronchite par ans.

Toux fébrile. Sifflement sporadique .

Plaintes ORL.Rachilagie et arthralgie.

Douleur thoracique

EFR : Trouble ventilatoire restrictive

CVF : 1,85 43 %

VEMS: 1,85 55 %

TIFNAUX : 100%

IMMUNOLOGIE:

Sérologie poumon éleveur d'oiseau : Poule Canard présence de 2Arcs

sérologie micropoluspora faenei présence d'Arc

Poumon de Fermier et d'éleveur d'oiseaux